H, 36 ans

Hémoptysie de l'ordre de 100 mL sur
DDB du lobe inférieur gauche.

Angioscanner thoracique







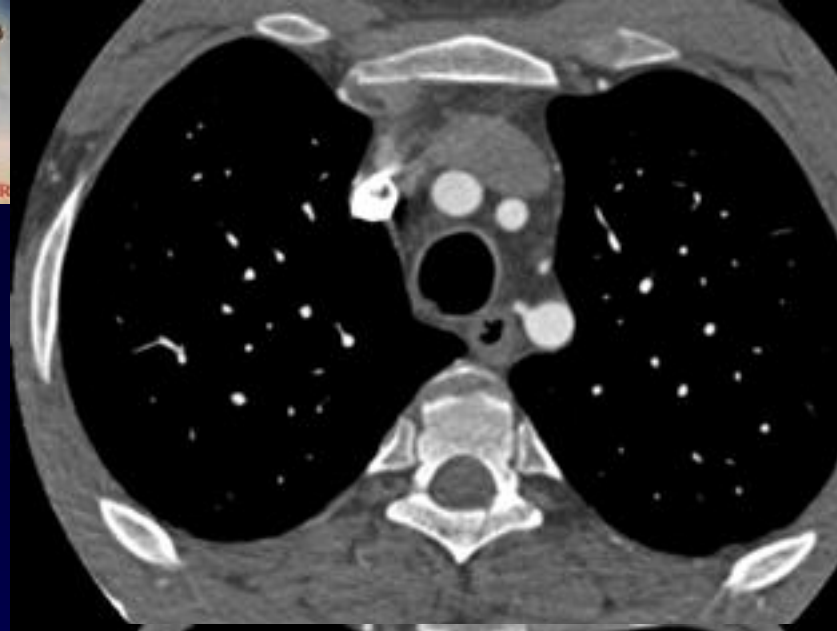

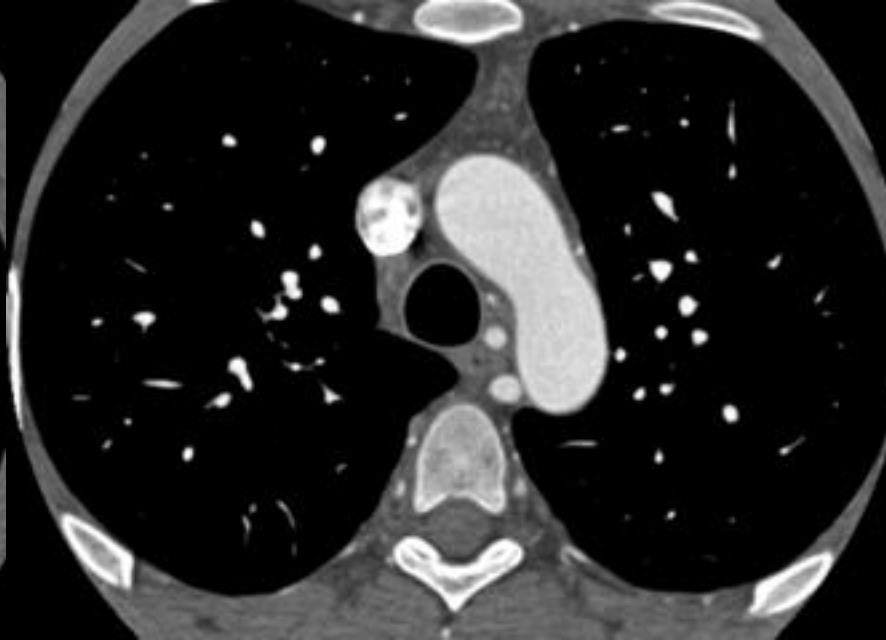

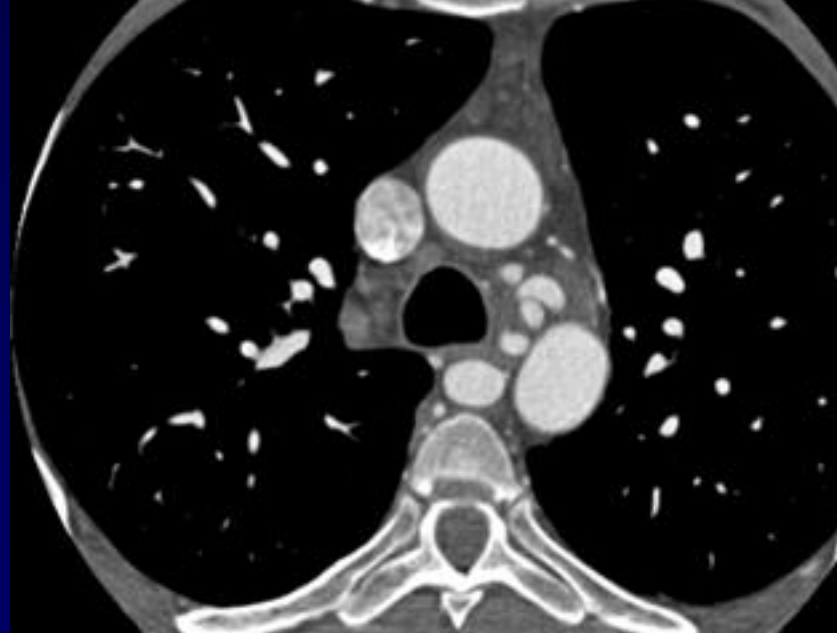

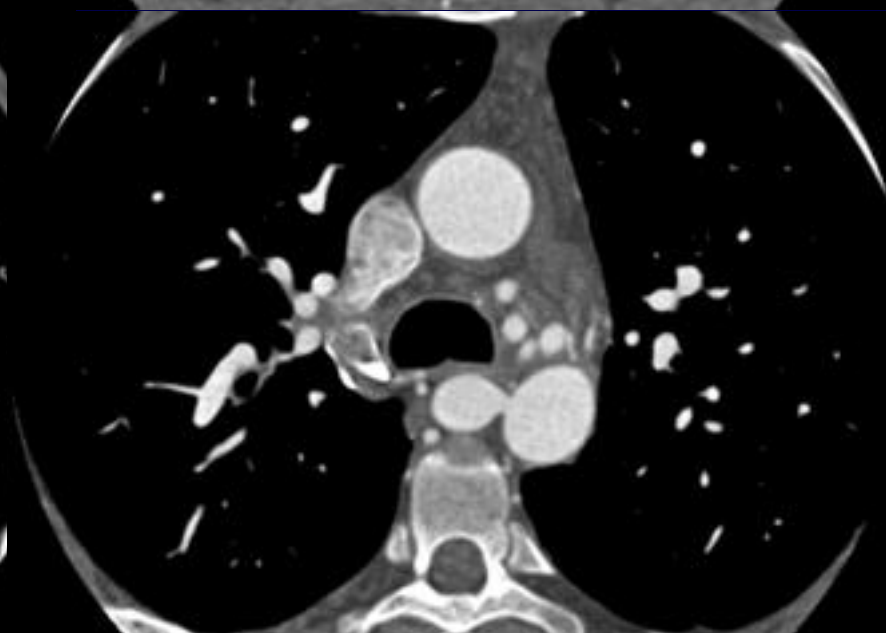

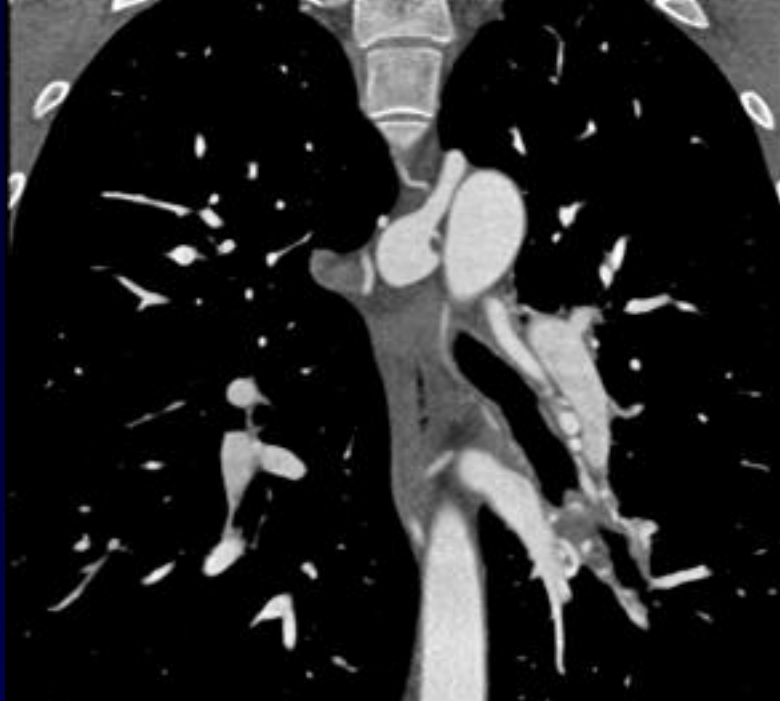

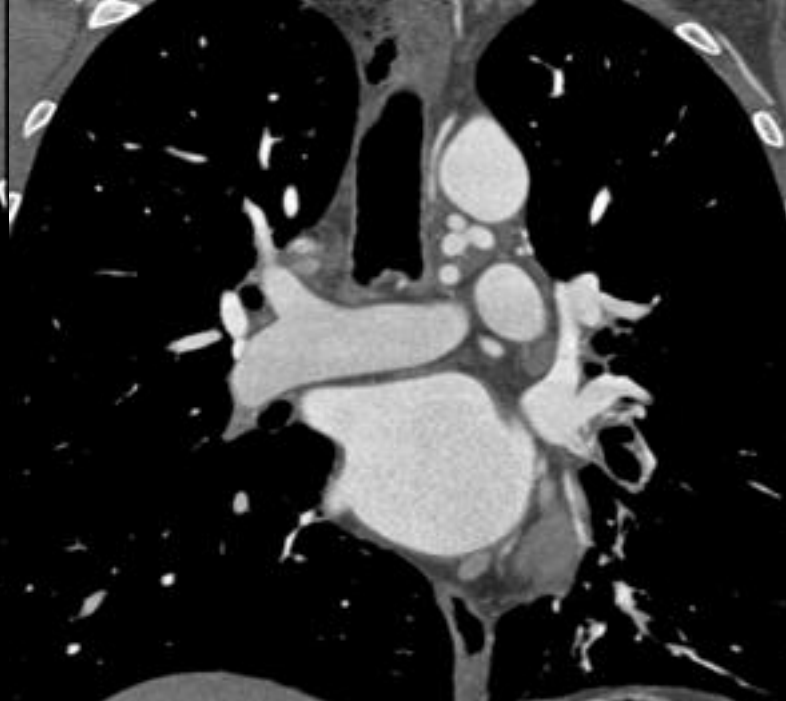

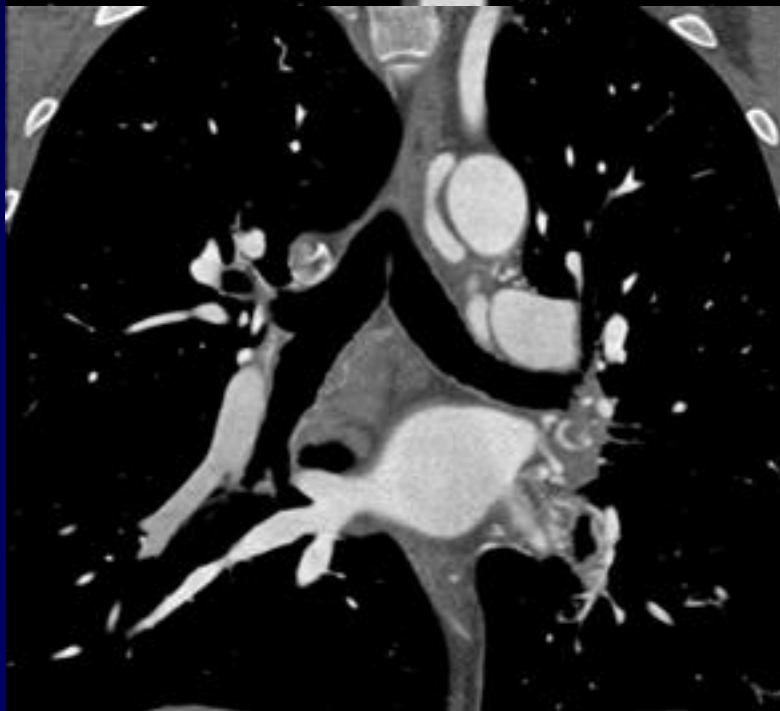

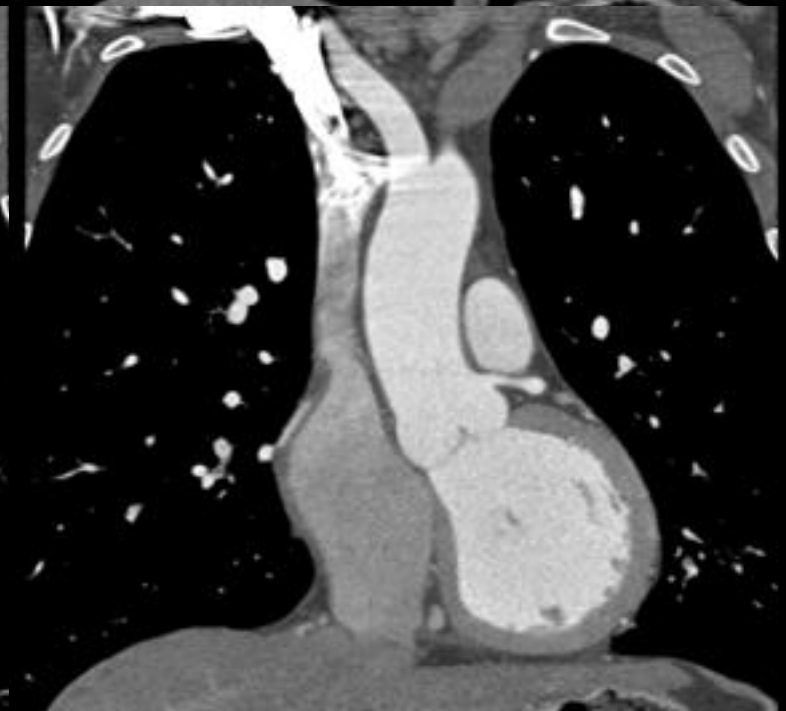

Diagnostic ?



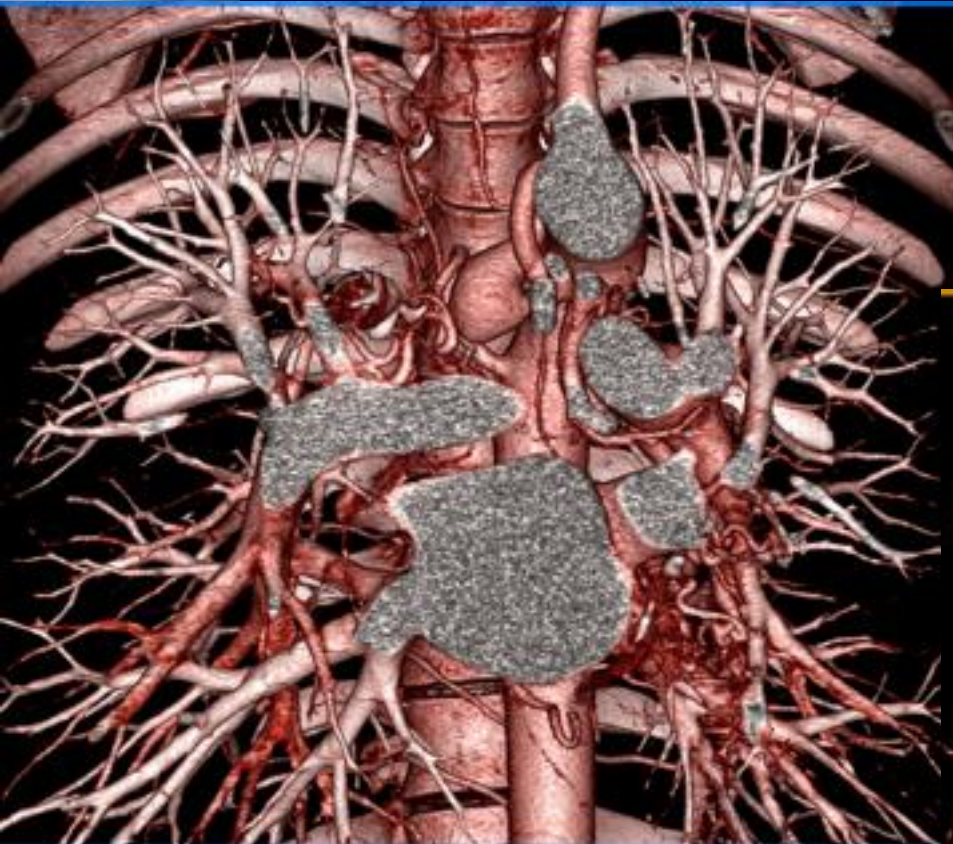

Anévrisme à l'origine de l'artère
bronchique gauche de 22x18 mm.





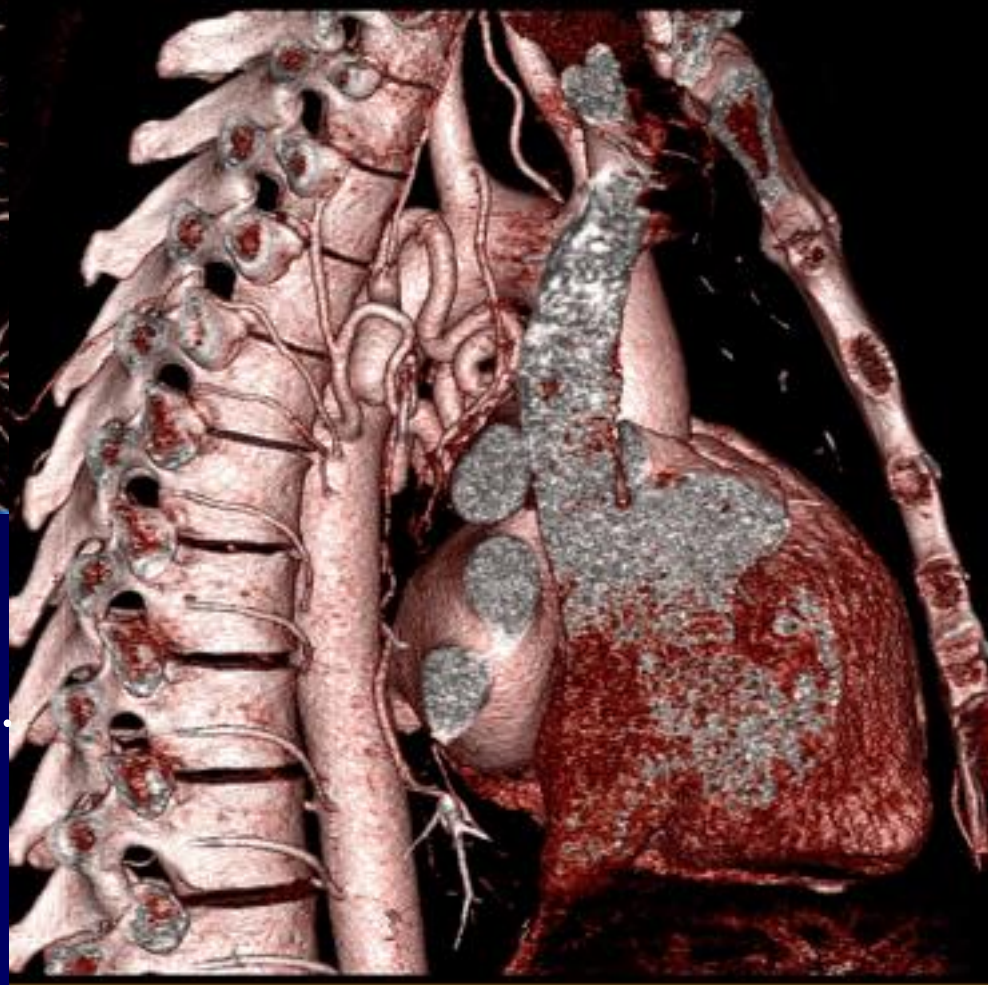

Existe-t-il des anastomoses particulières à
rechercher?



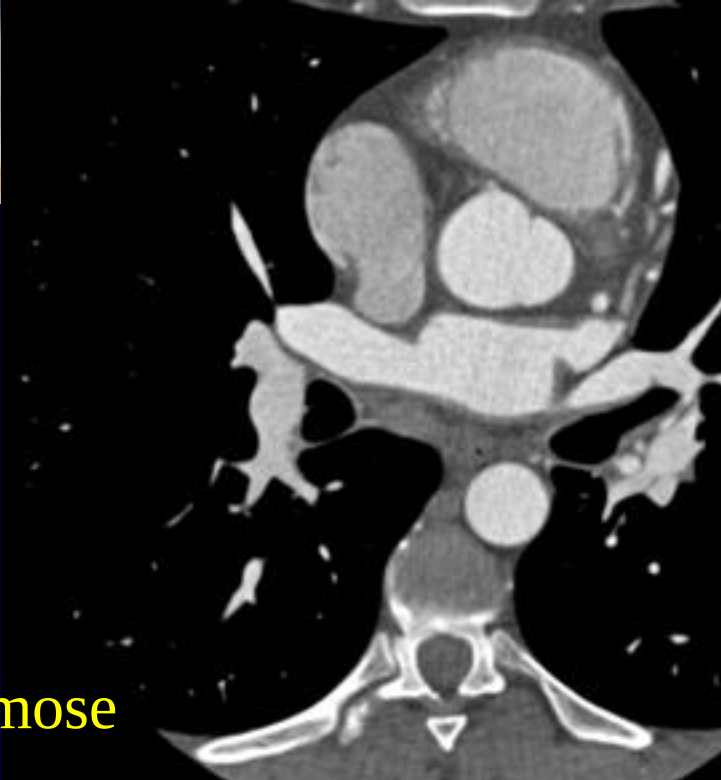

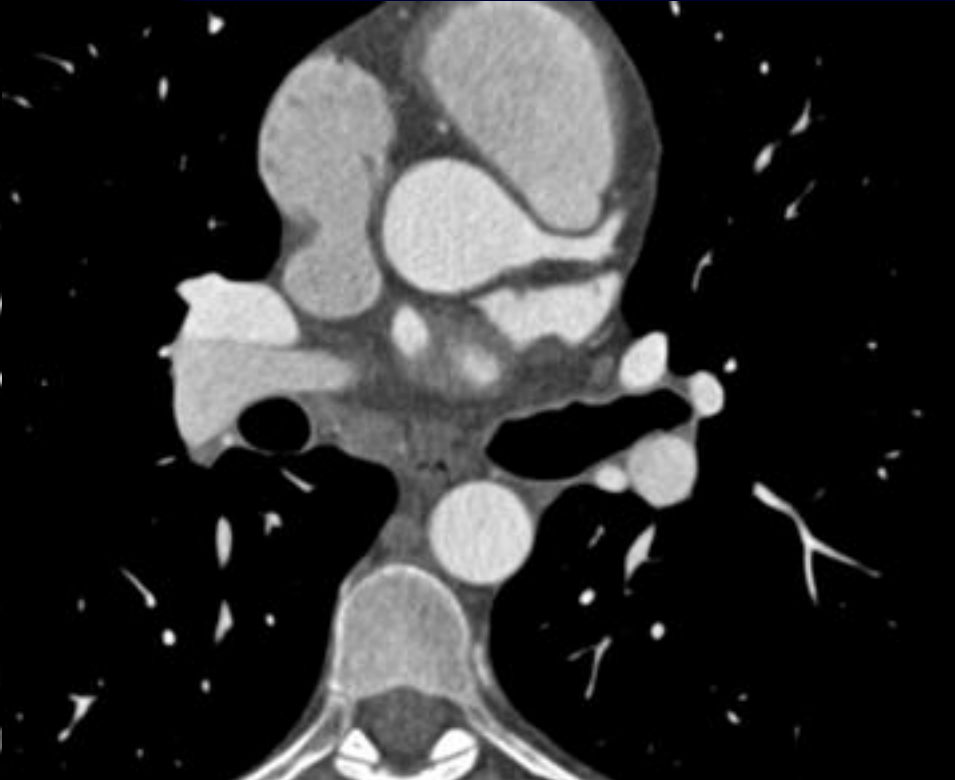

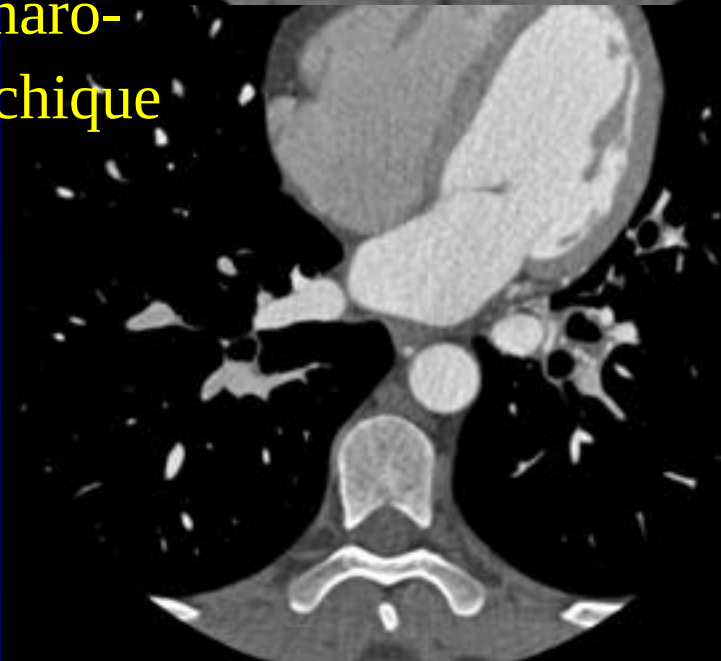

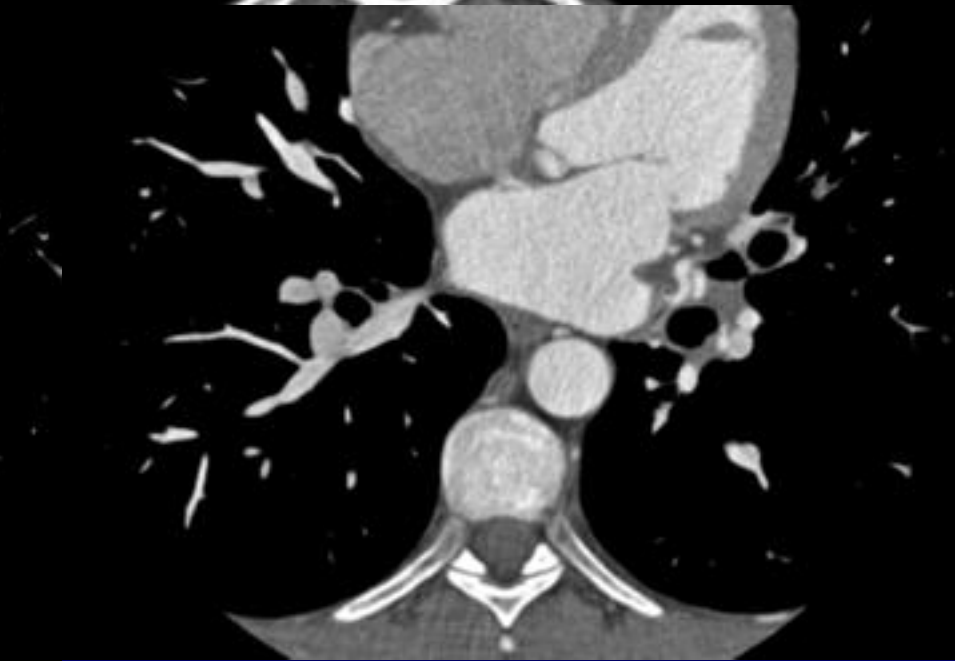

Anastomose
coronaro-
bronchique



Quel traitement proposer à ce patient?



Vaso-occlusion artérielle bronchique avec des ressorts en distalité puis occlusion proximale avec de l'Onyx. Respect de l'anévrysme.







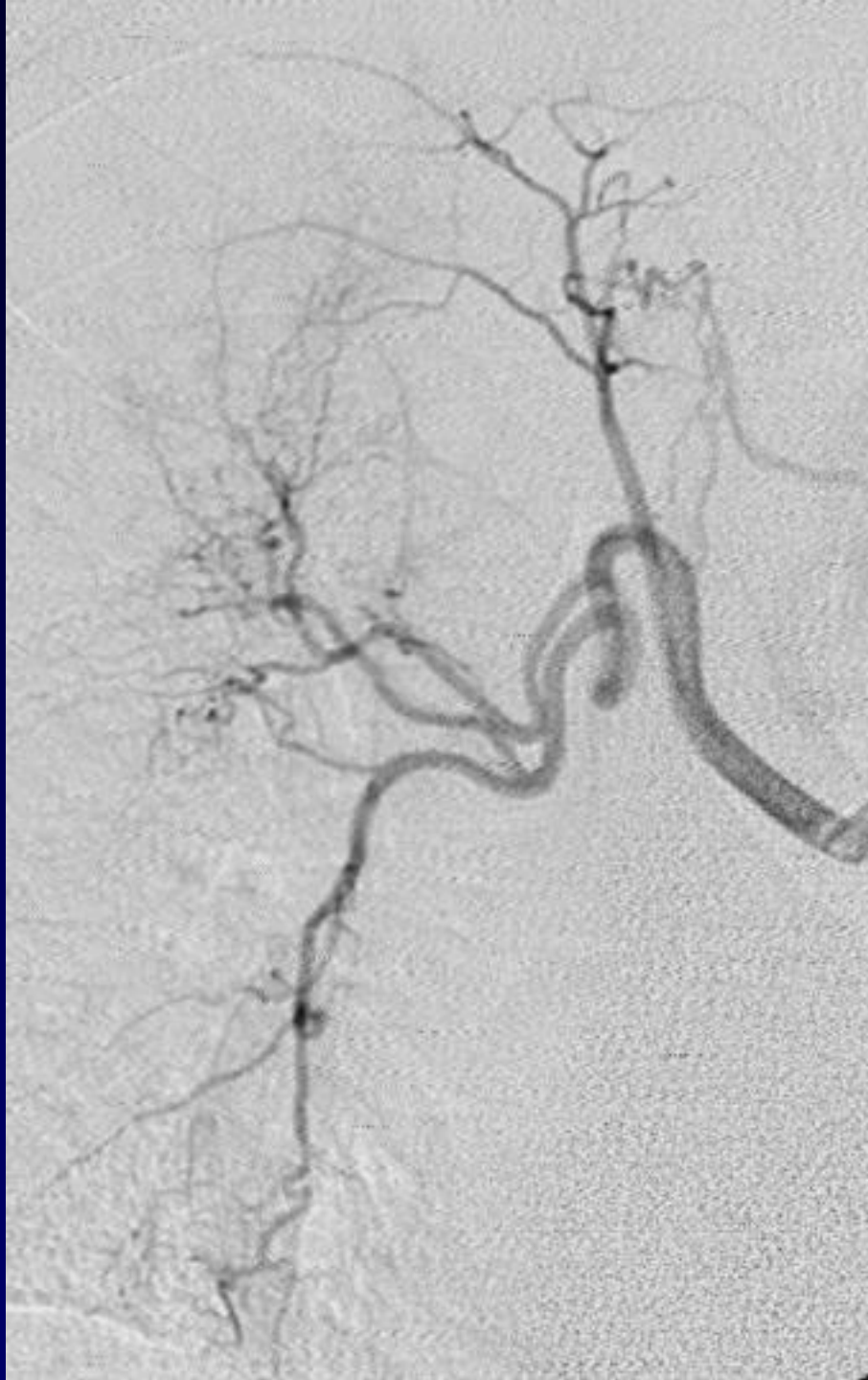

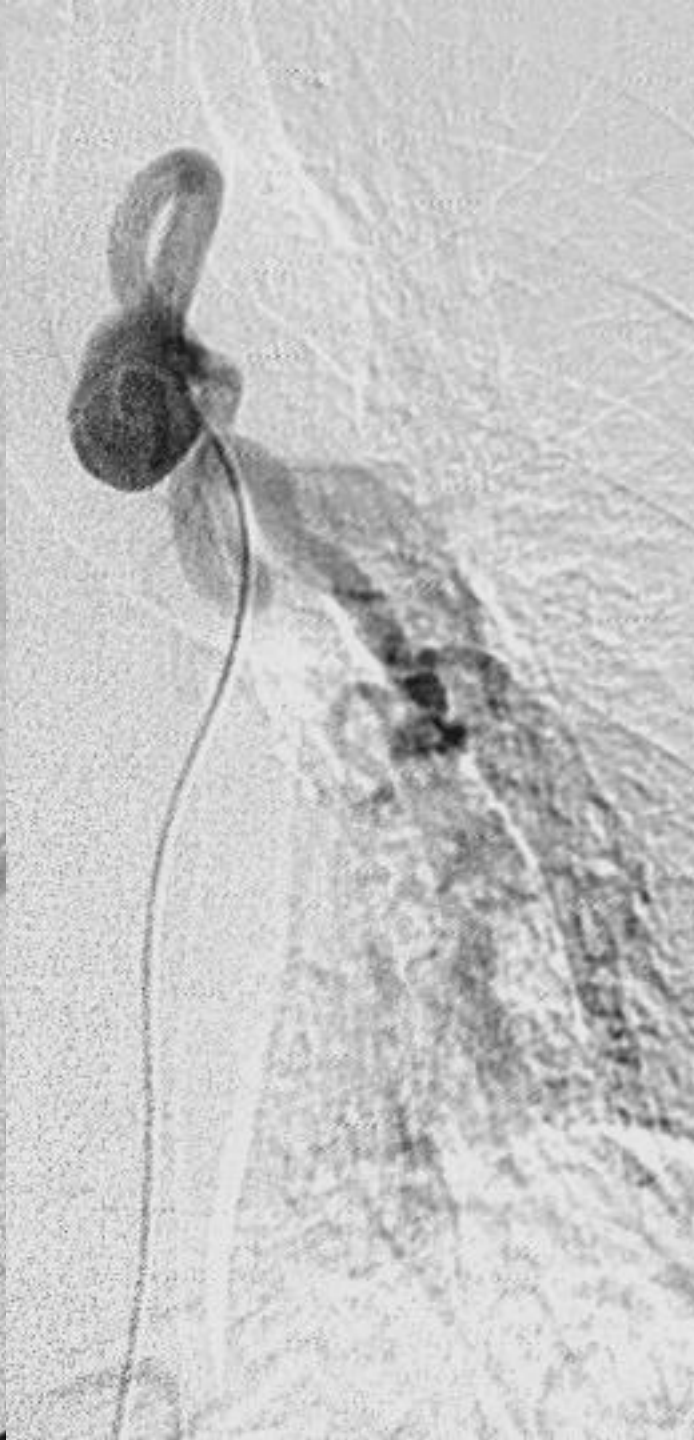

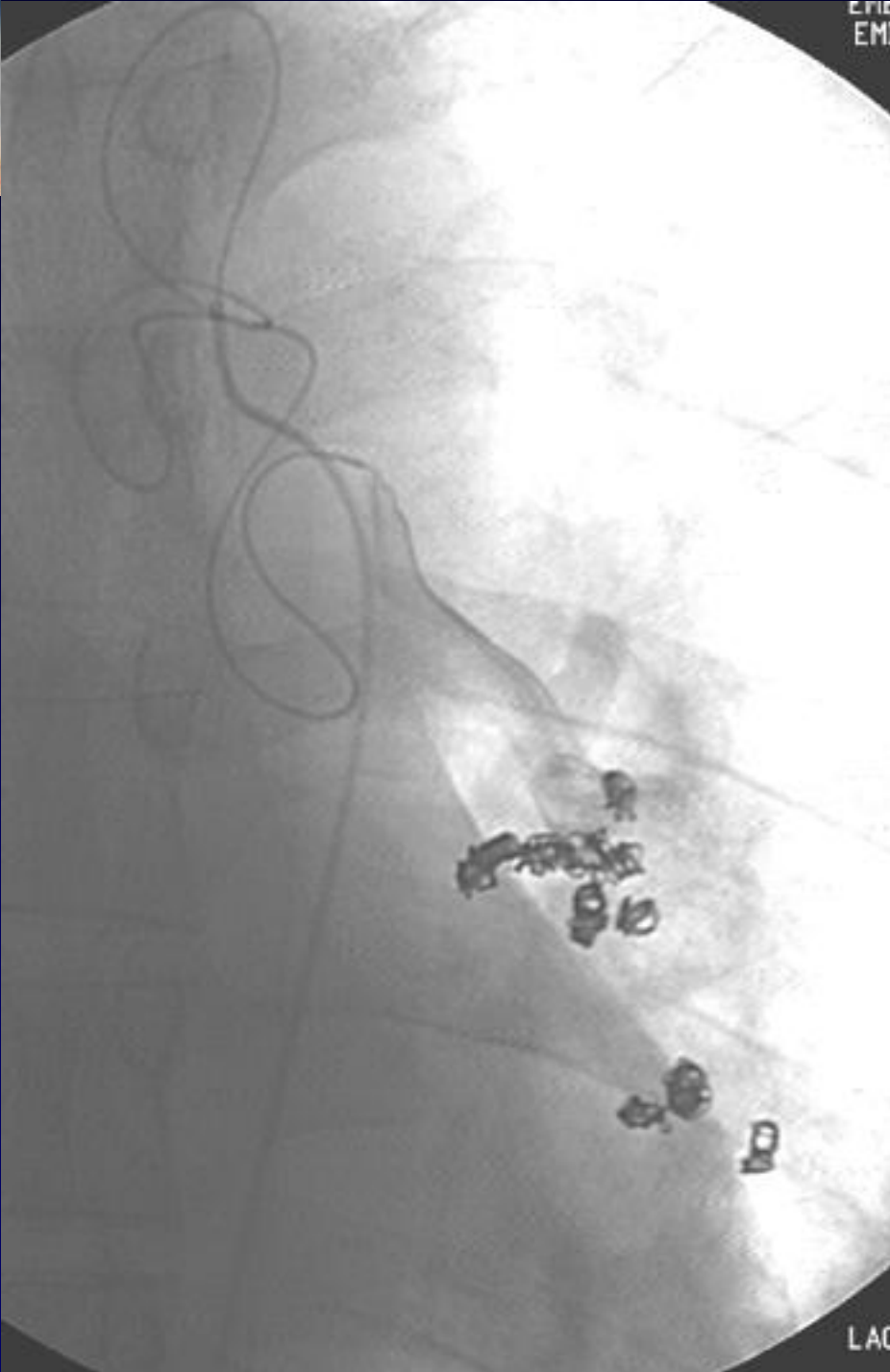

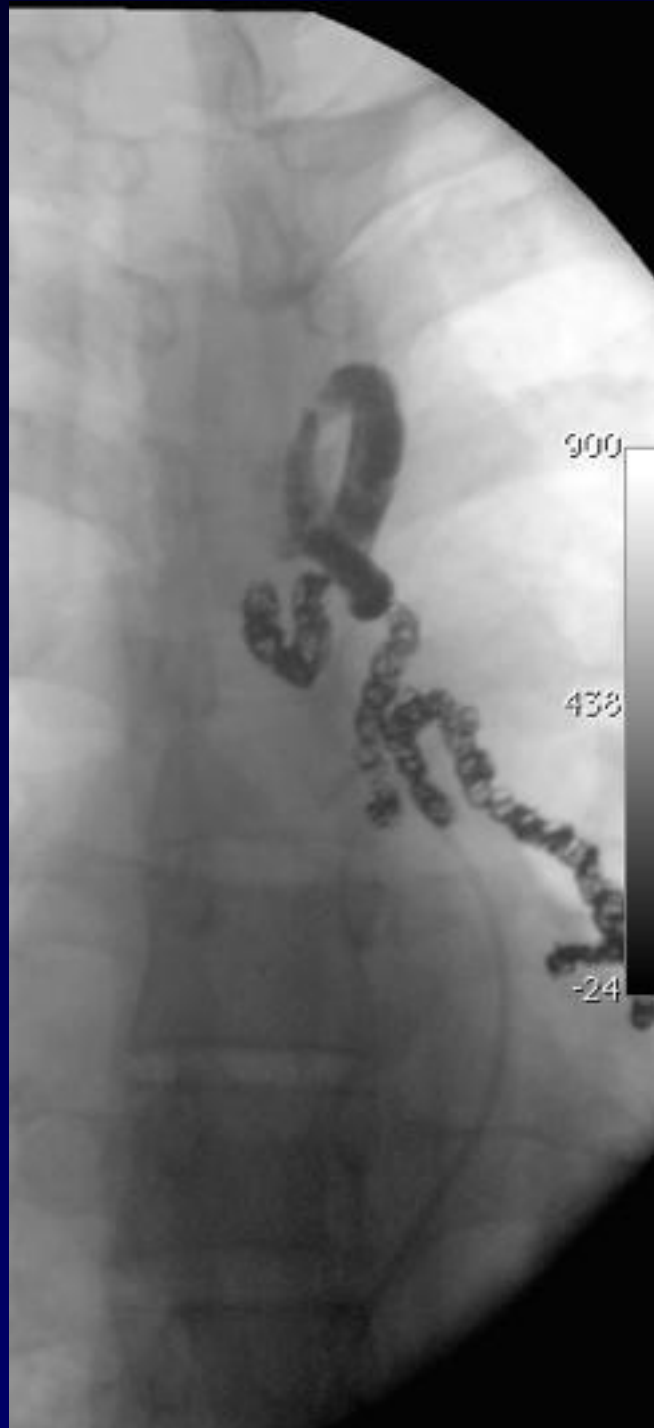

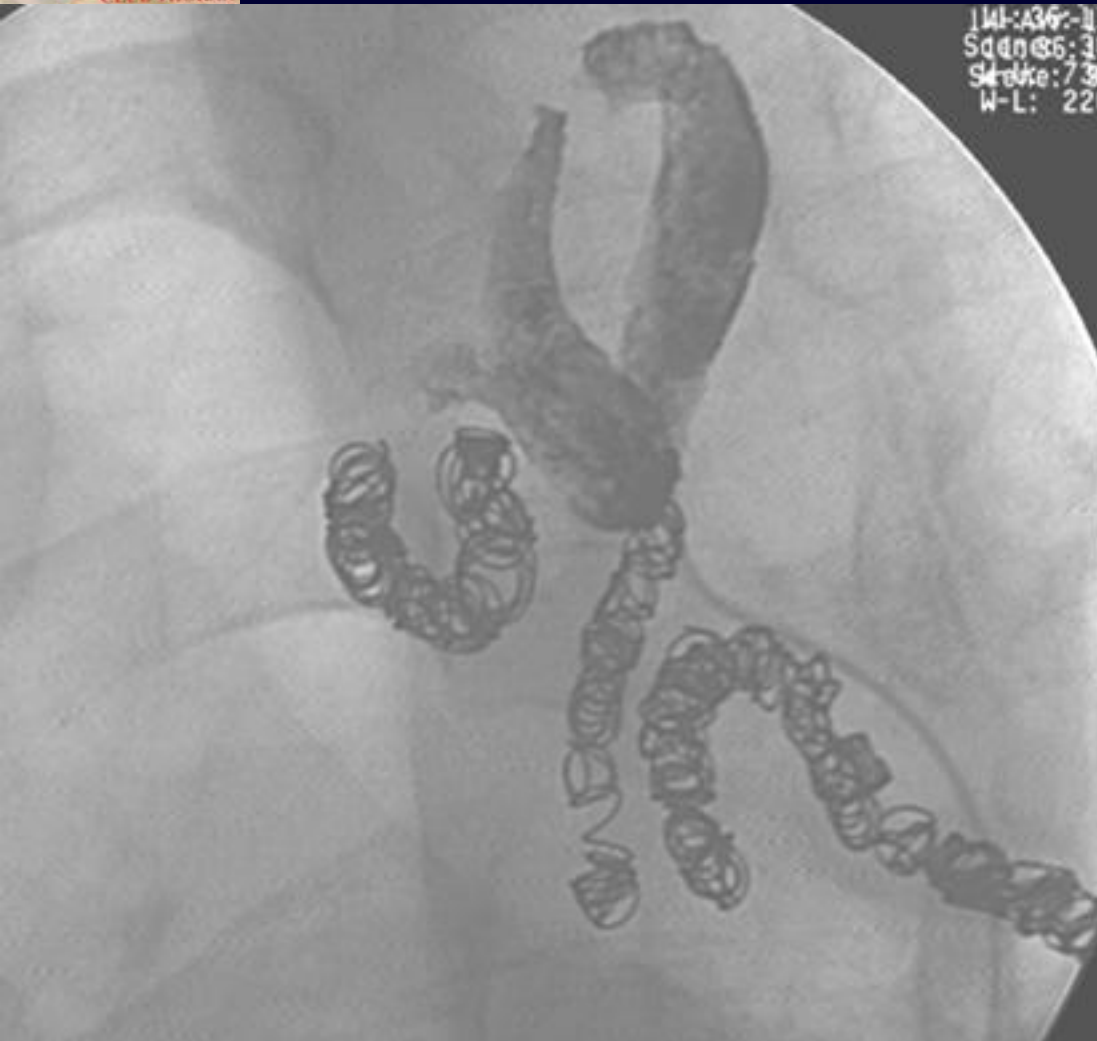

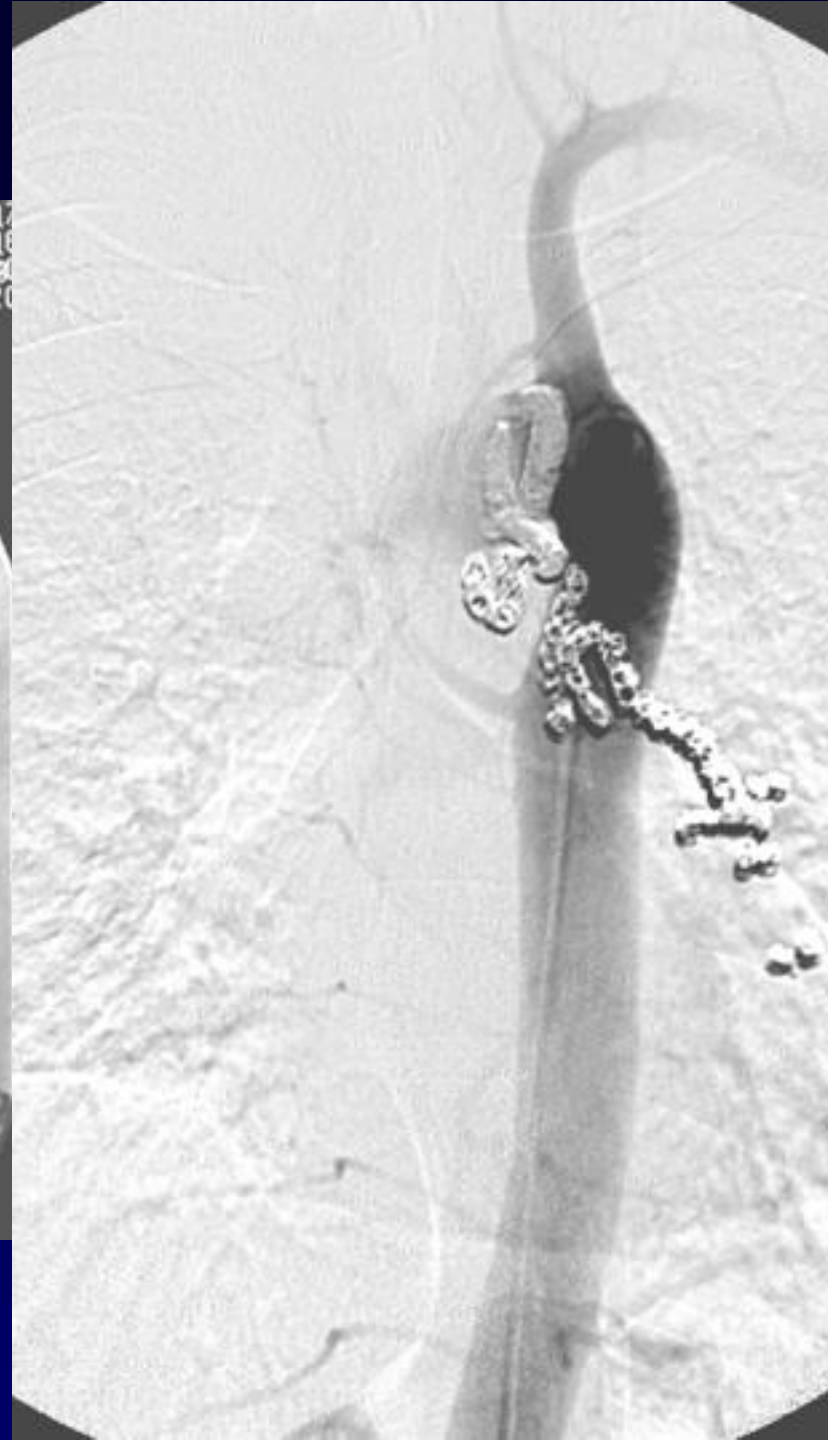

Sonde AL1
Microcathéter Progreat 2.4